

第50回 日本臨床細胞学会東北支部連合会学術集会

スライドカンファレンス

(3) 呼 吸 器

秋田大学医学部附属病院病理部

伊藤 智

2013年7月6日 ベストウェスタンホテルニューシティ弘前

症 例

年齢 60代 男性

腹部大動脈瘤の術前CTで右上葉のGG0を指摘。
肺癌が疑われ、精査目的に気管支鏡検査が行われた。
検体は、気管支鏡検査で採取された擦過標本。



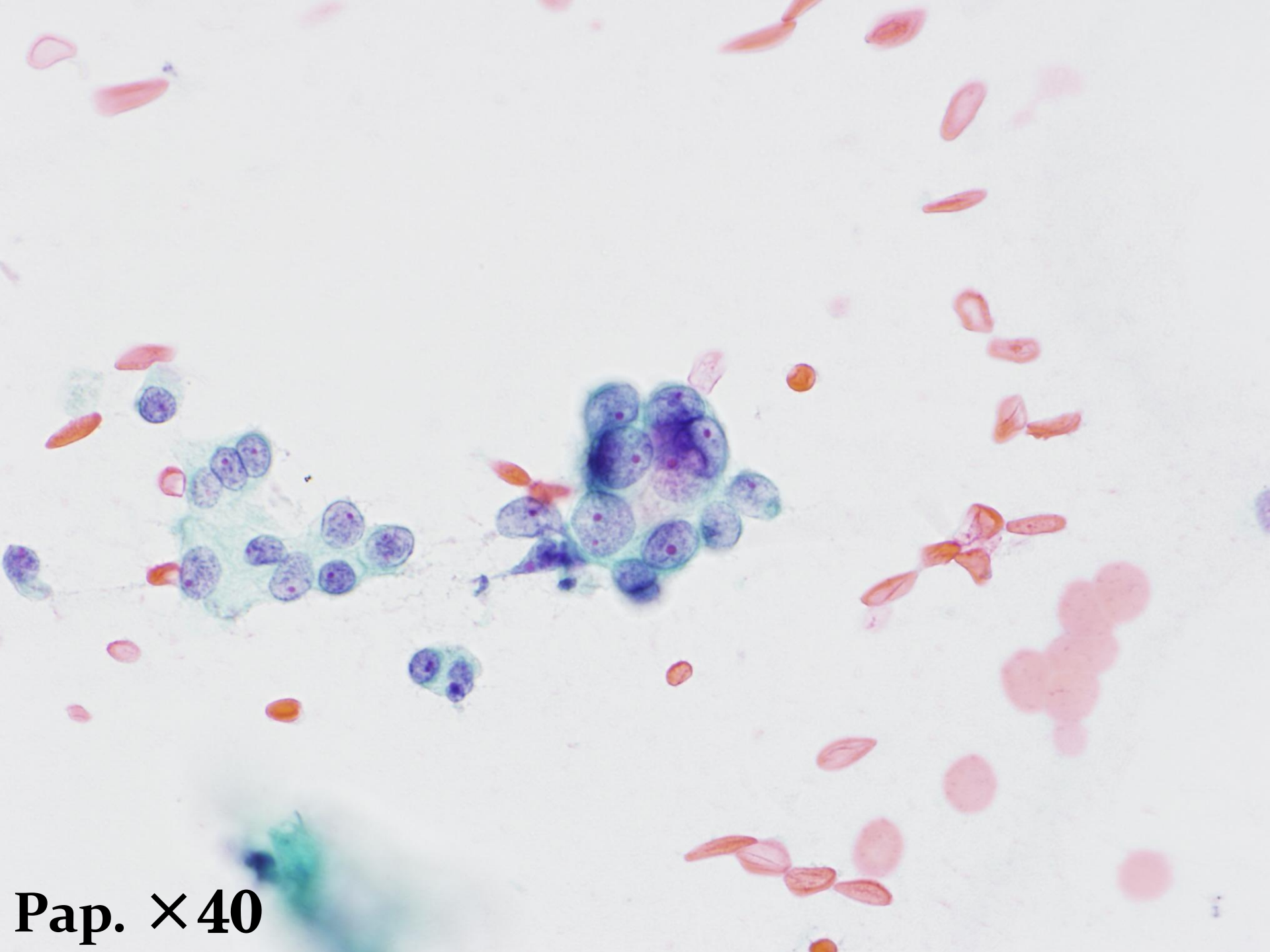

Pap. ×40



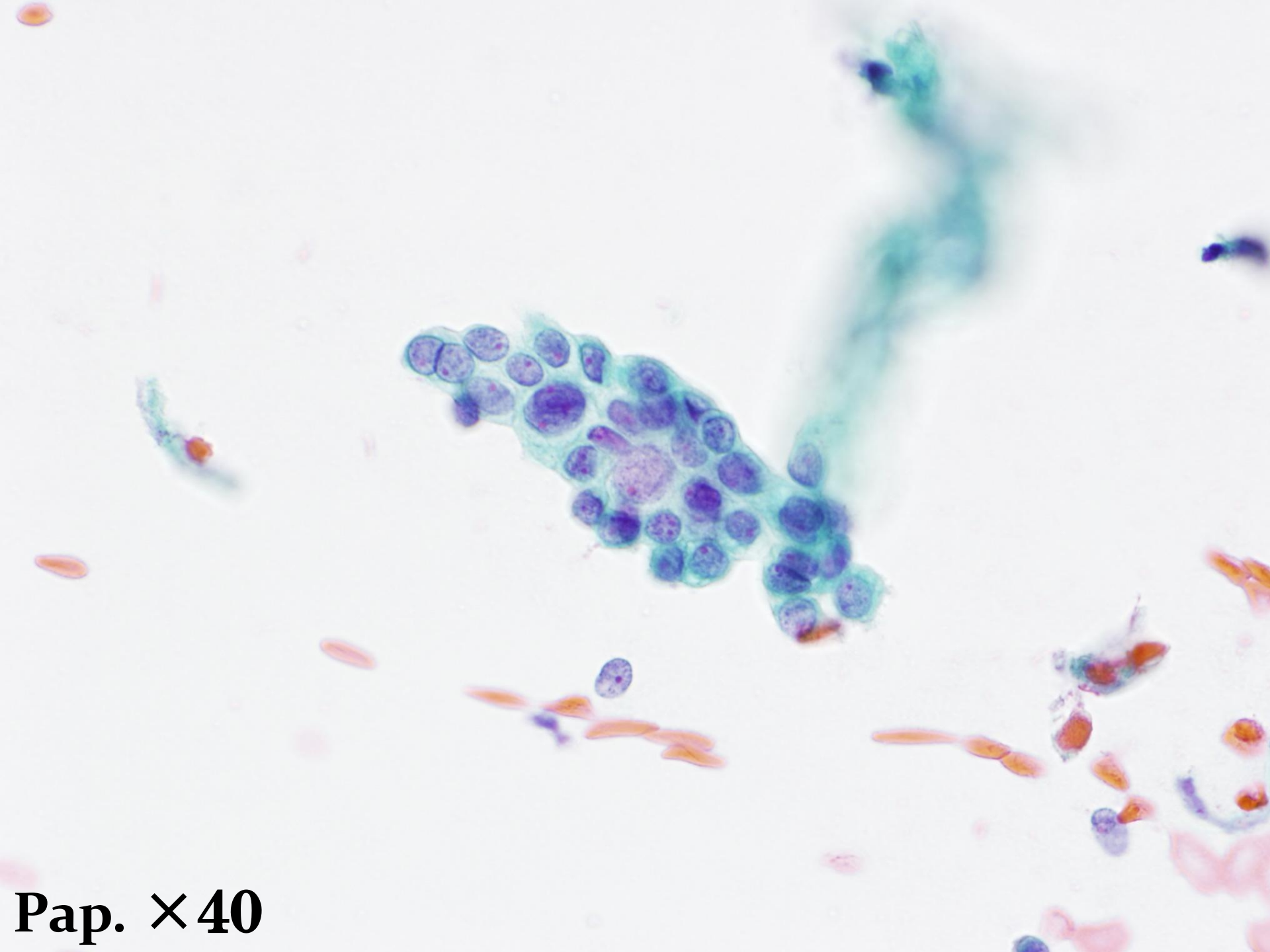

Pap. ×40



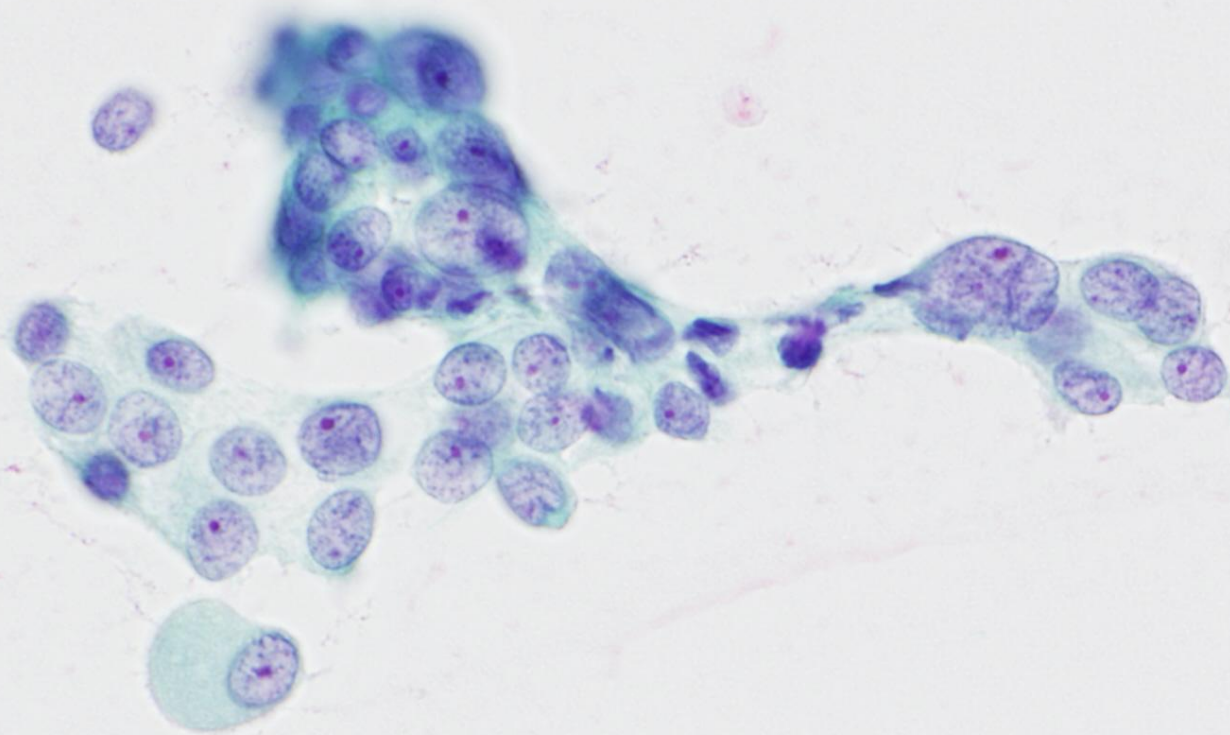

Pap. ×40



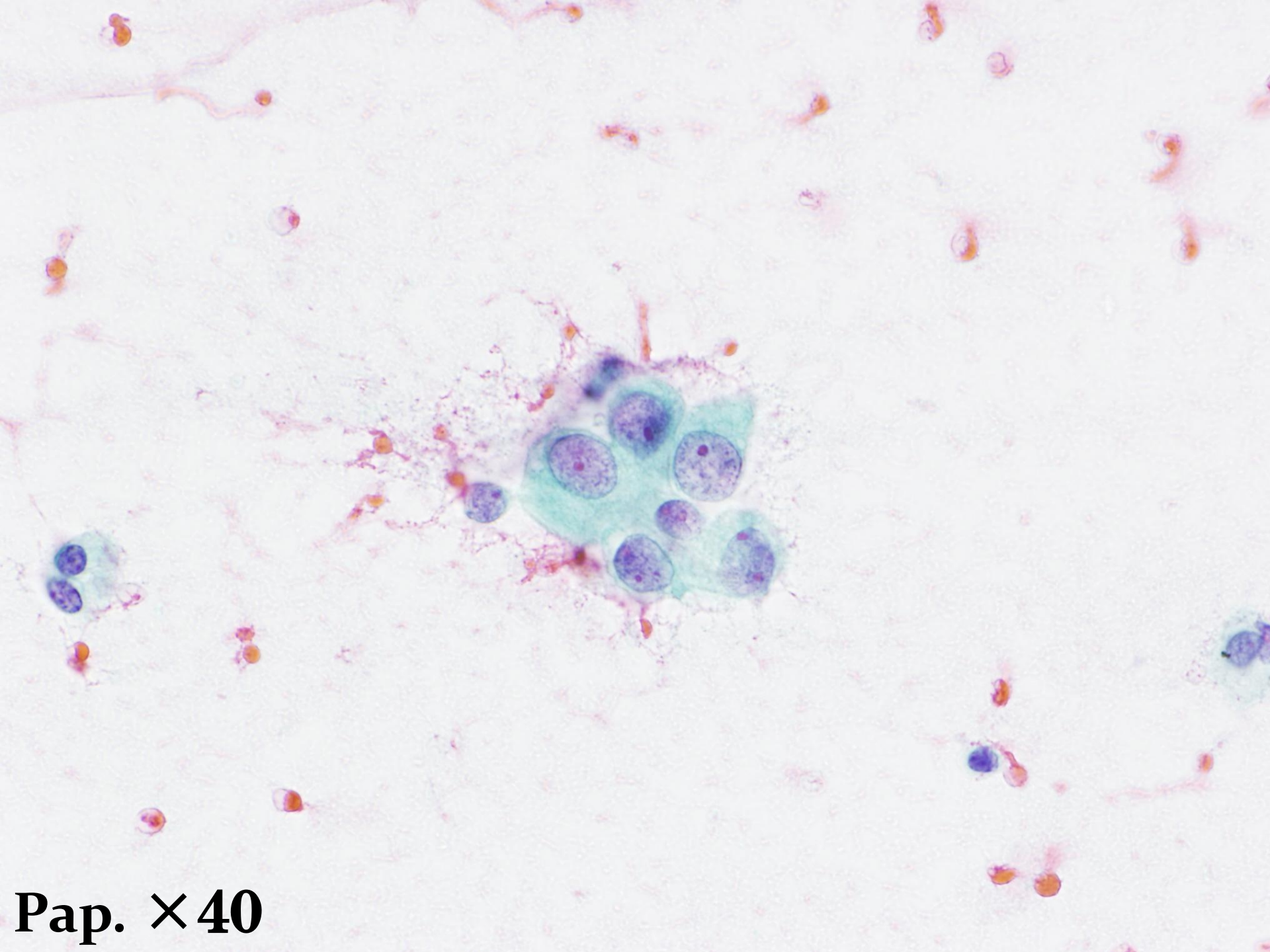

Pap. ×40



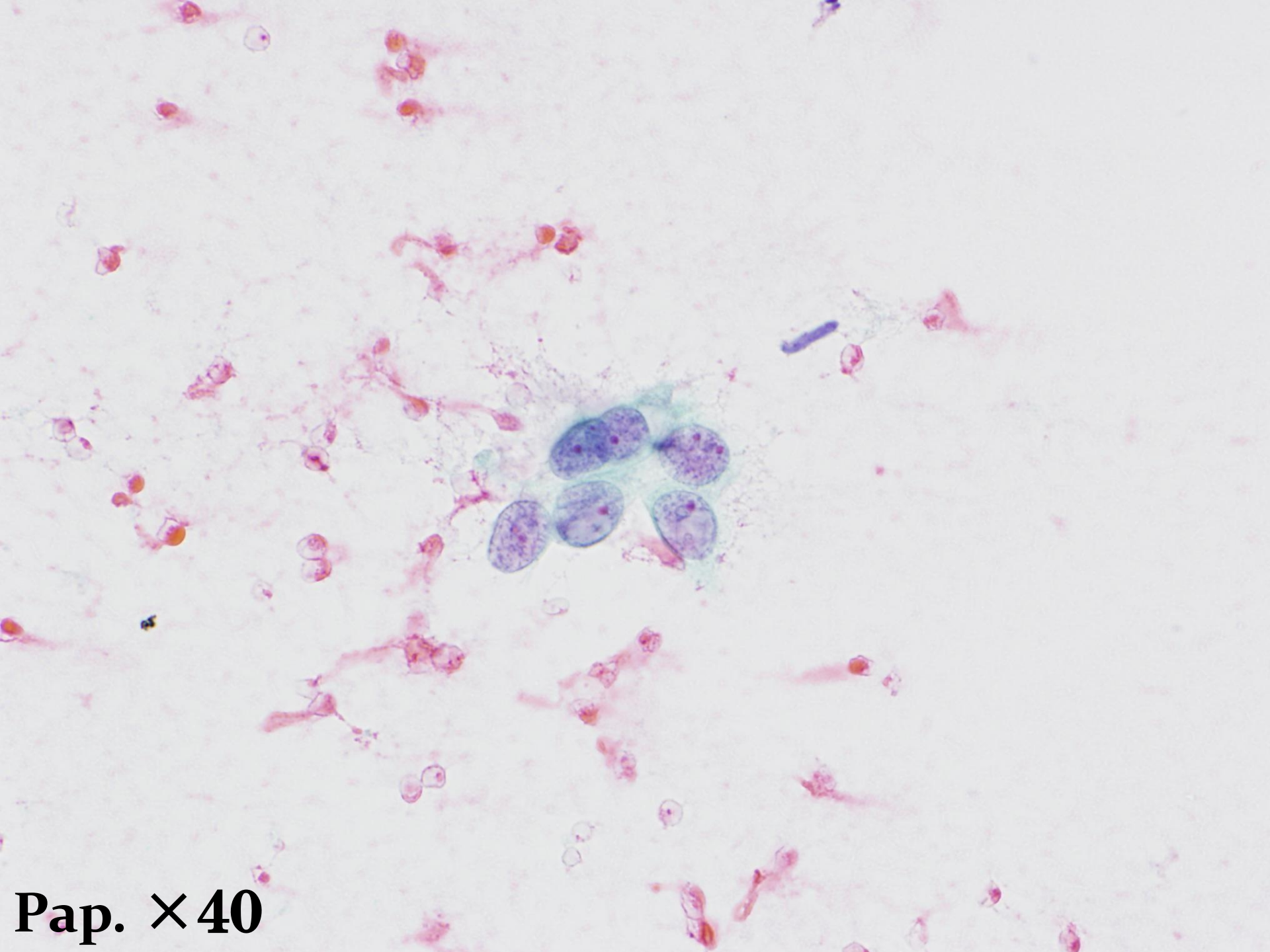

Pap. ×40



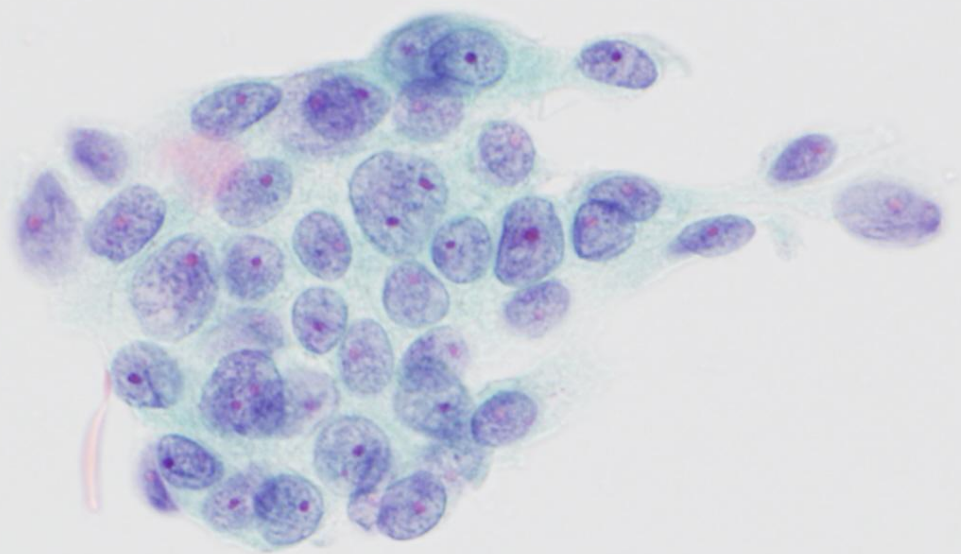

Pap. ×40

細胞診断は？